

VIDEOENDOSCOPIA DIGESTIVA ALTA

Esôfago

Luz normal, linha Z cerca de 2,5 cm acima do pinçamento hiatal normal, caracterizando pequena hérnia hiatal.



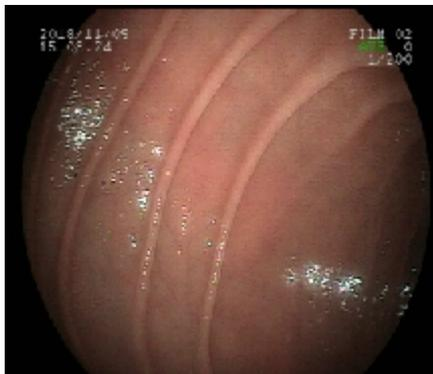

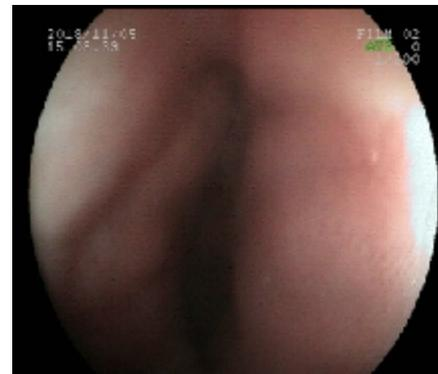

Estômago

Boa distensibilidade gástrica, lago mucoso claro, pregueado mucoso sem alterações. Mucosa do corpo e antro de aspecto normal. Incisura angular sem irregularidades, na retroversão do aparelho a cárdia e o fundo gástrico tem aspecto endoscópico compatível com a normalidade; hiato alargado, complacente. Motilidade antral ativa. Píloro concêntrico e simétrico.



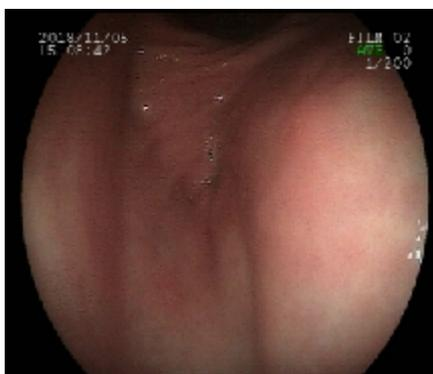

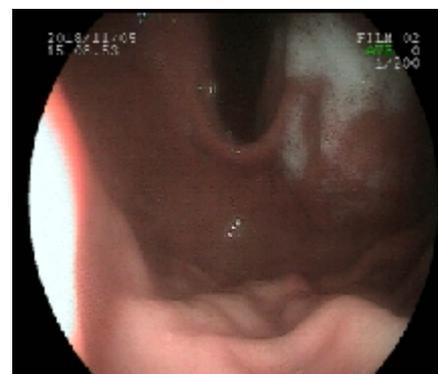

Duodeno

Mucosa rósea, brilhante e contínua, pregas tróficas sem alterações na primeira e segunda porções.



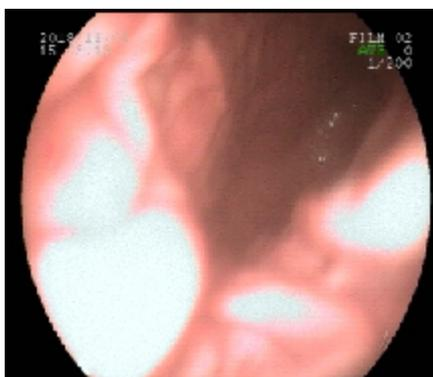

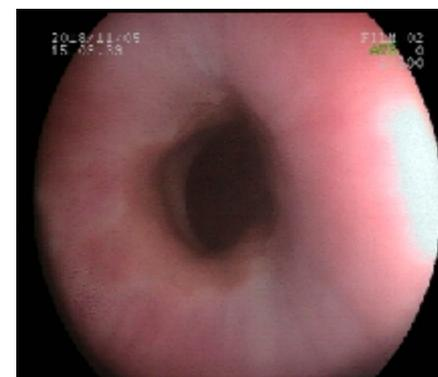

Conclusão

PEQUENA HÉRNIA HIATAL

Sedação realizada por médico anestesista com uso de Propofol EV.

Realizamos biópsia gástrica para pesquisa de Helicobacter Pylori, utilizando como material uma pinça de biópsia endoscópica, através do teste da Urease, conforme o 3º Consenso Brasileiro e o resultado foi REAGENTE.

Laudo disponível em: www.usuy.com.br | Acesse informando seu CPF e senha = 30837

Mais informações sobre a biópsia e H. Pylori em: <https://goo.gl/2Bo3Yk>

Exame: ENDOSCOPIA

Paciente: SACHI ESPINDOLA KOBIYAMA

Solicitante: GIL VICENTE M. FARIA

Data Exame: 05/11/2018 16:02



Dr. André Hofstaetter
CRM/SC 22645



Assinatura com certificado digital